

Università degli Studi di Perugia
Dipartimento delle Specialità Medico-Chirurgiche
Sezione di Clinica Ortopedica di Perugia
Sezione di Clinica Ortopedica di Terni

63° CONGRESSO

S.O.T.I.C.

Società di Ortopedia e Traumatologia dell'Italia Centrale

Presidente onorario

Prof. E. Rinonapoli

Presidenti

Prof. F. Pecorelli, Prof. M. Altissimi



25-27 settembre 2003

Centro Congressi della Camera di Commercio

È stato richiesto l'accreditamento E.C.M.

Programma preliminare

**G. Gozzi – B. Zeppilli
M. Rizzo – V. Mazzone
U.O. Ortopedia
ASL 13 – Ascoli Piceno**

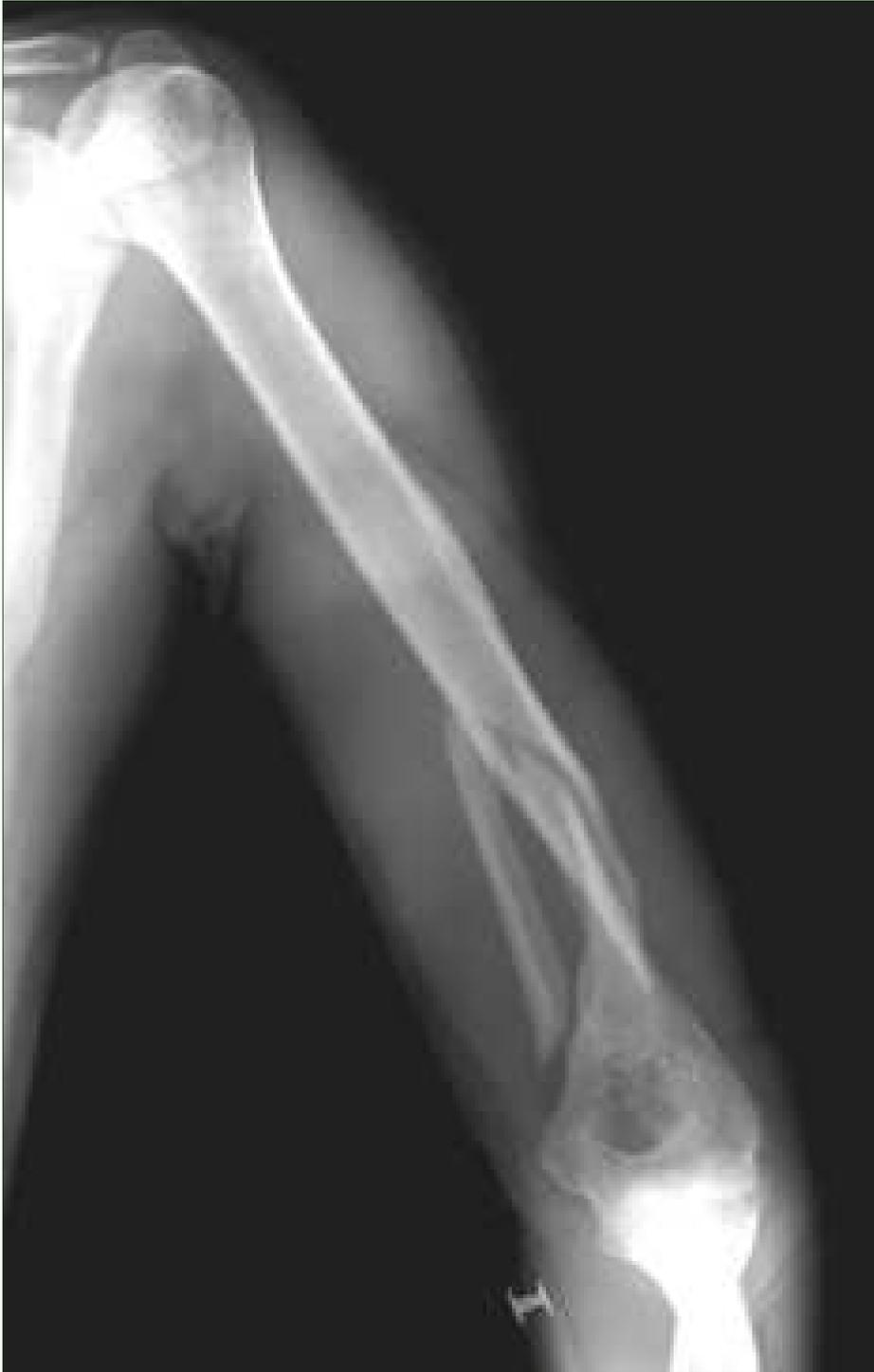

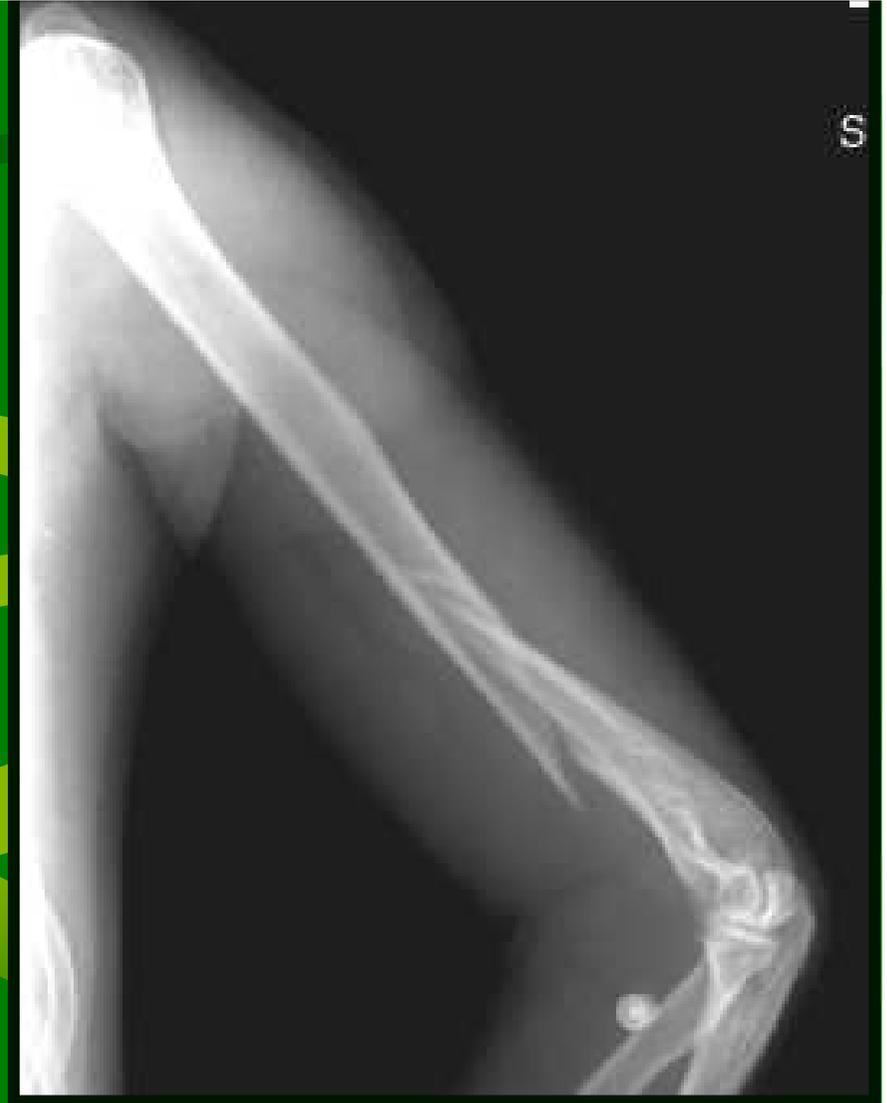

D. M. 34 a.



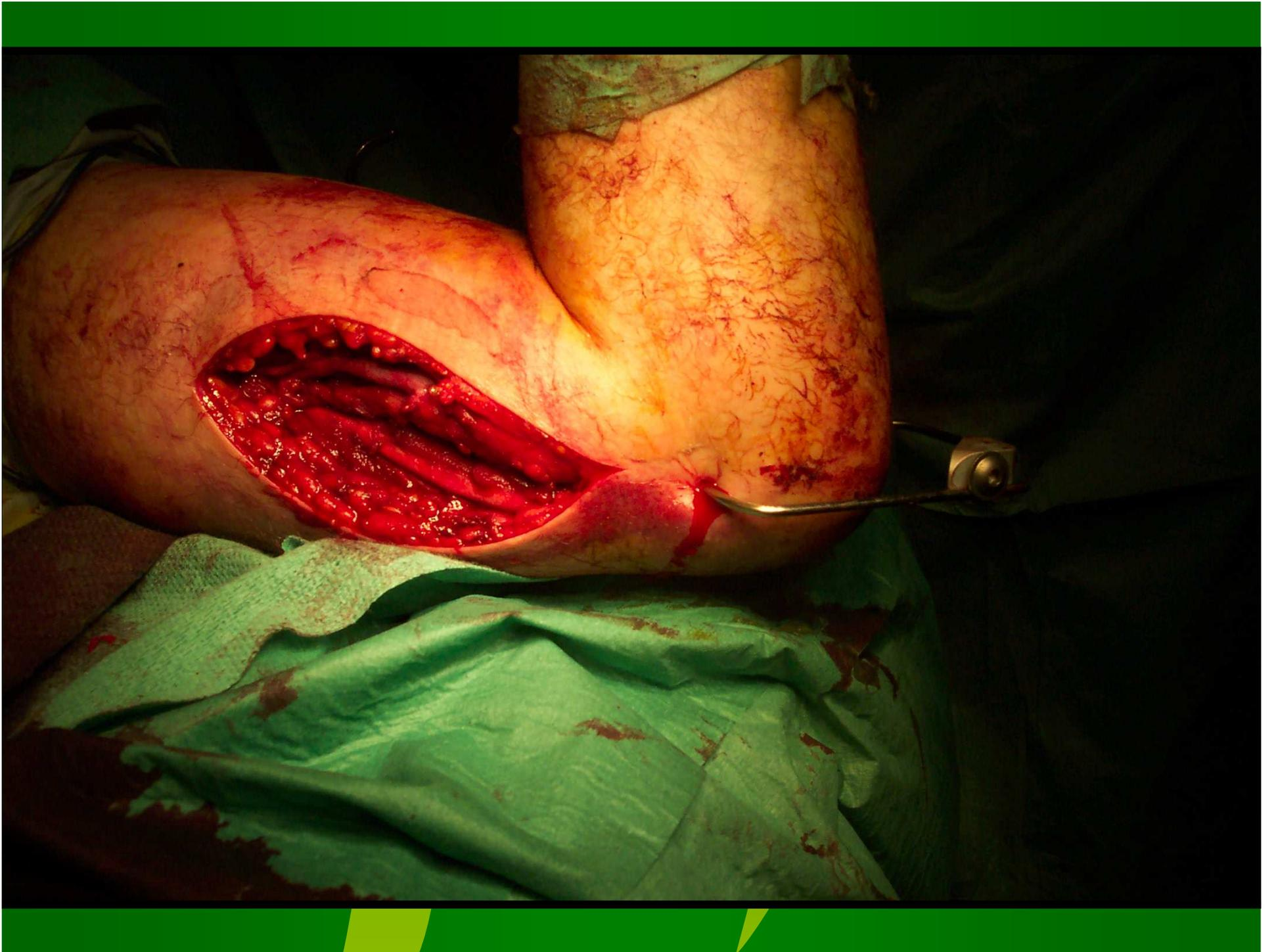

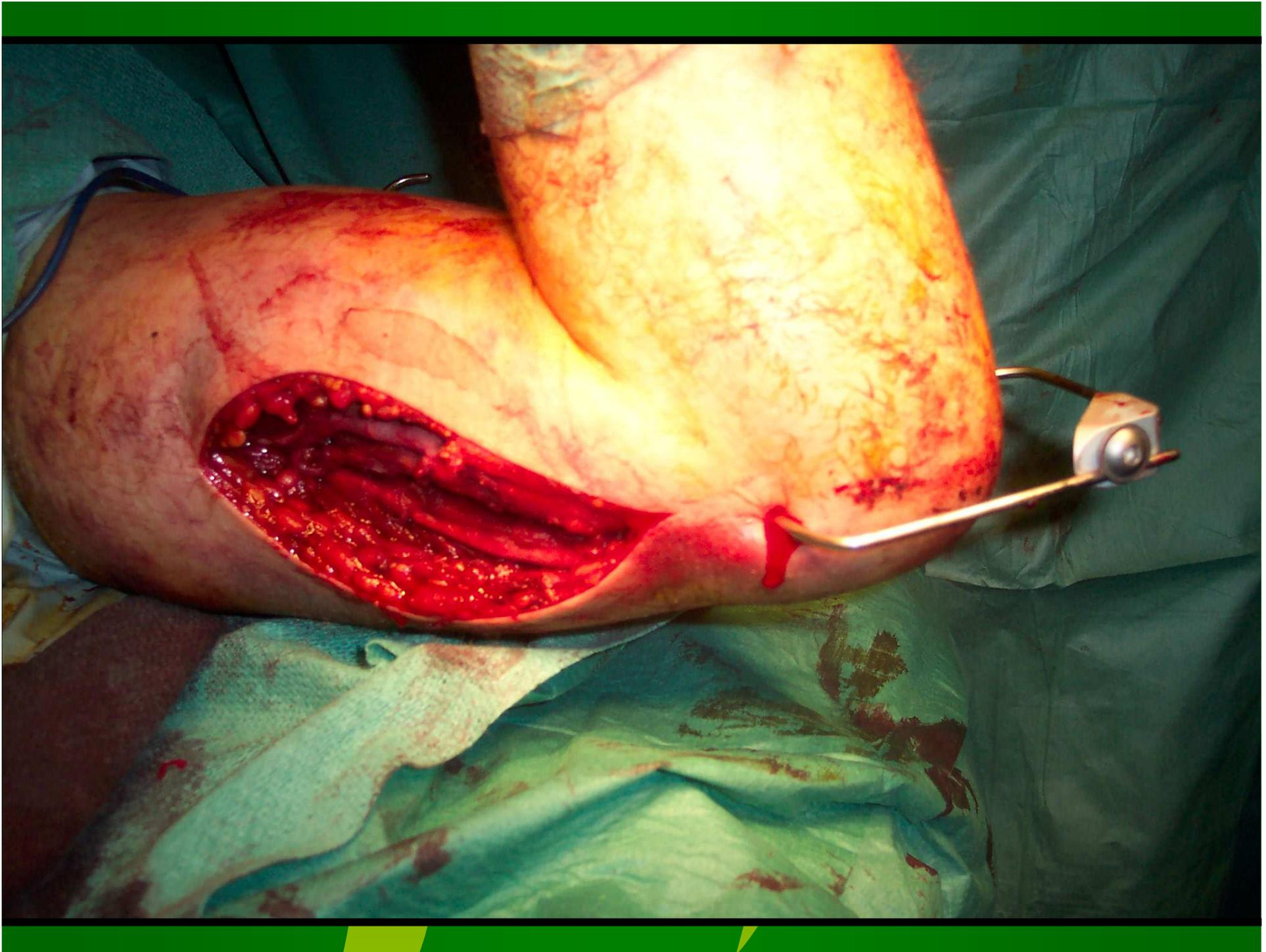

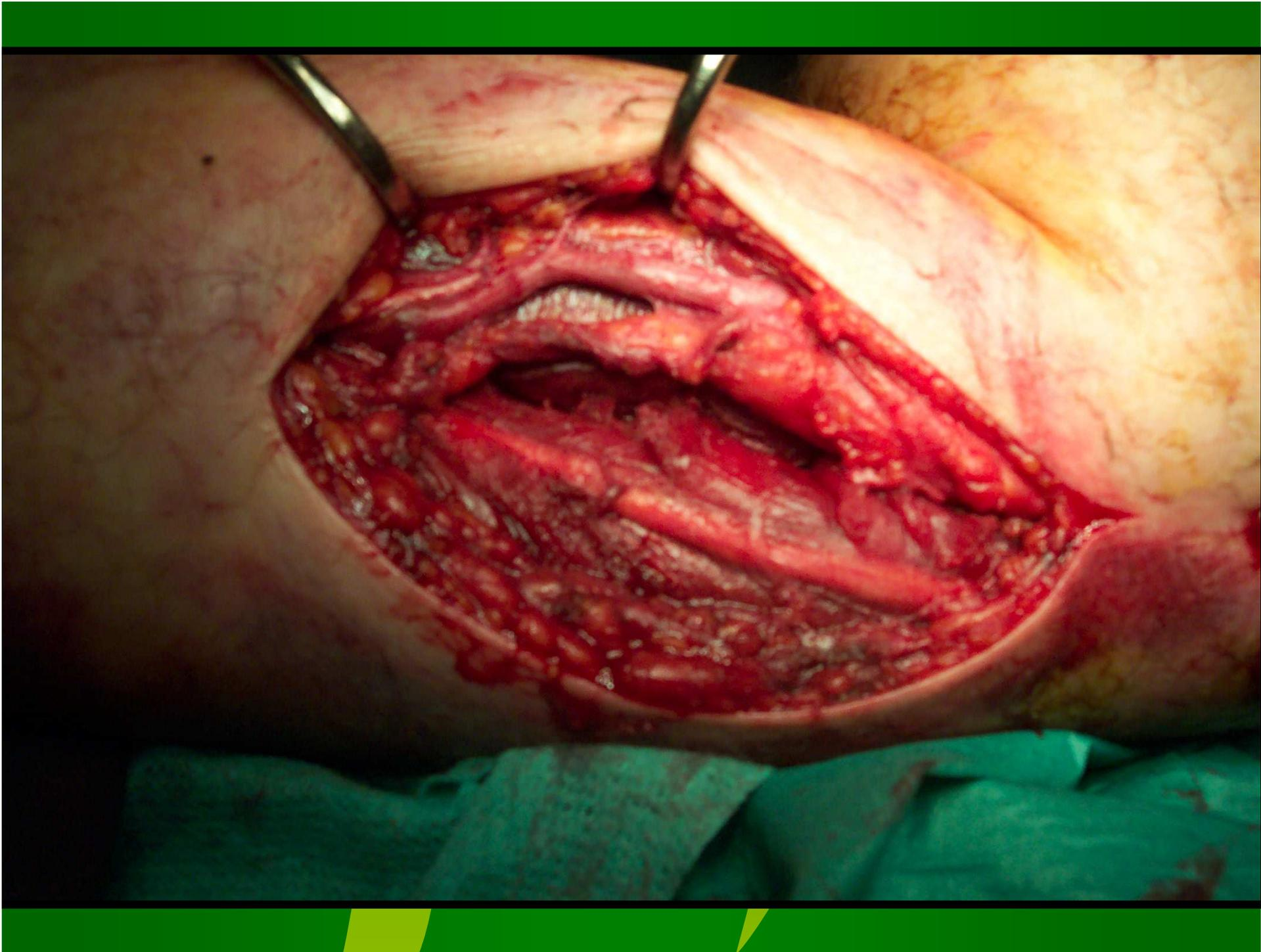

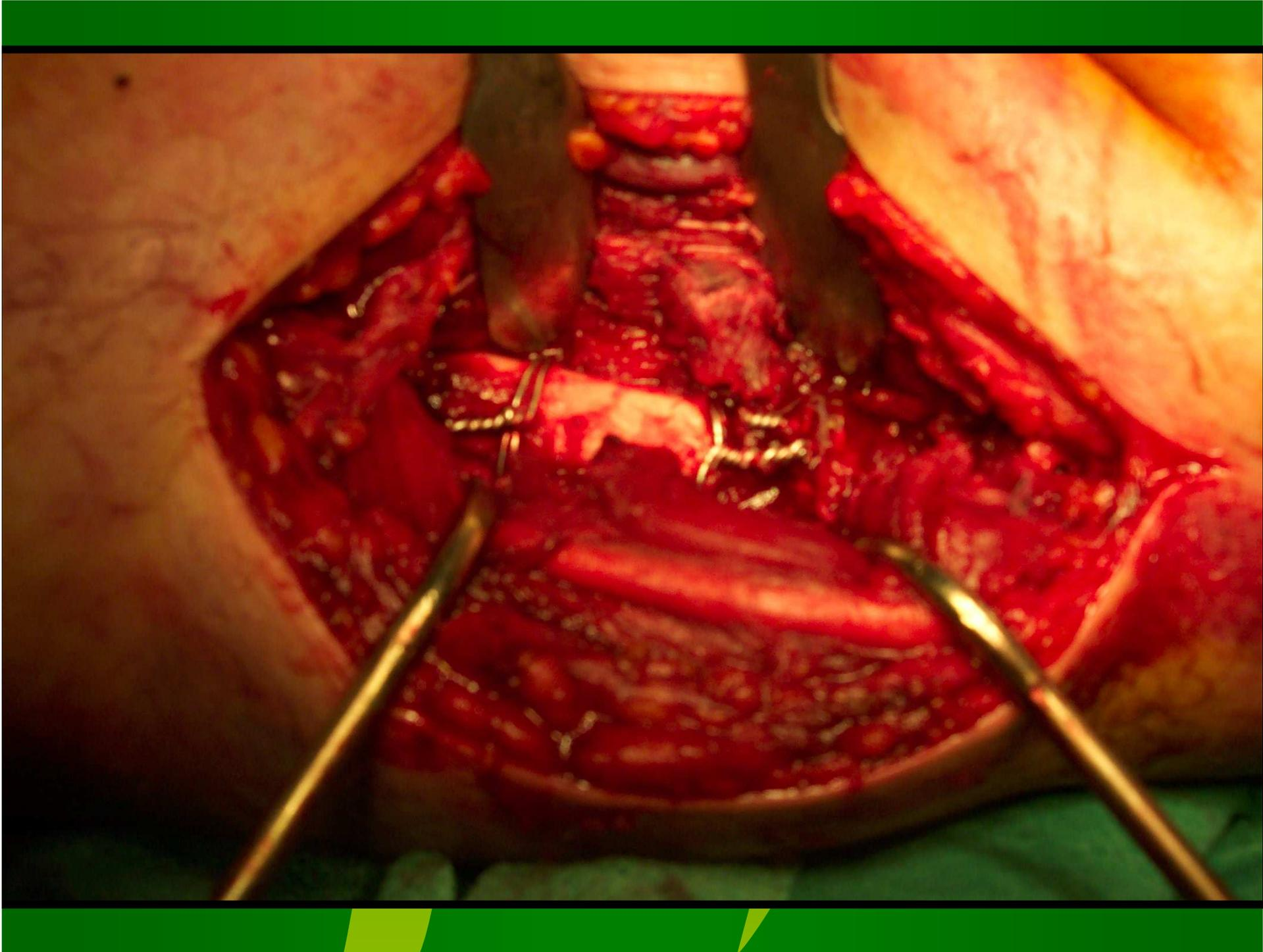

**Post op
immediato**

D. M. 34 a.





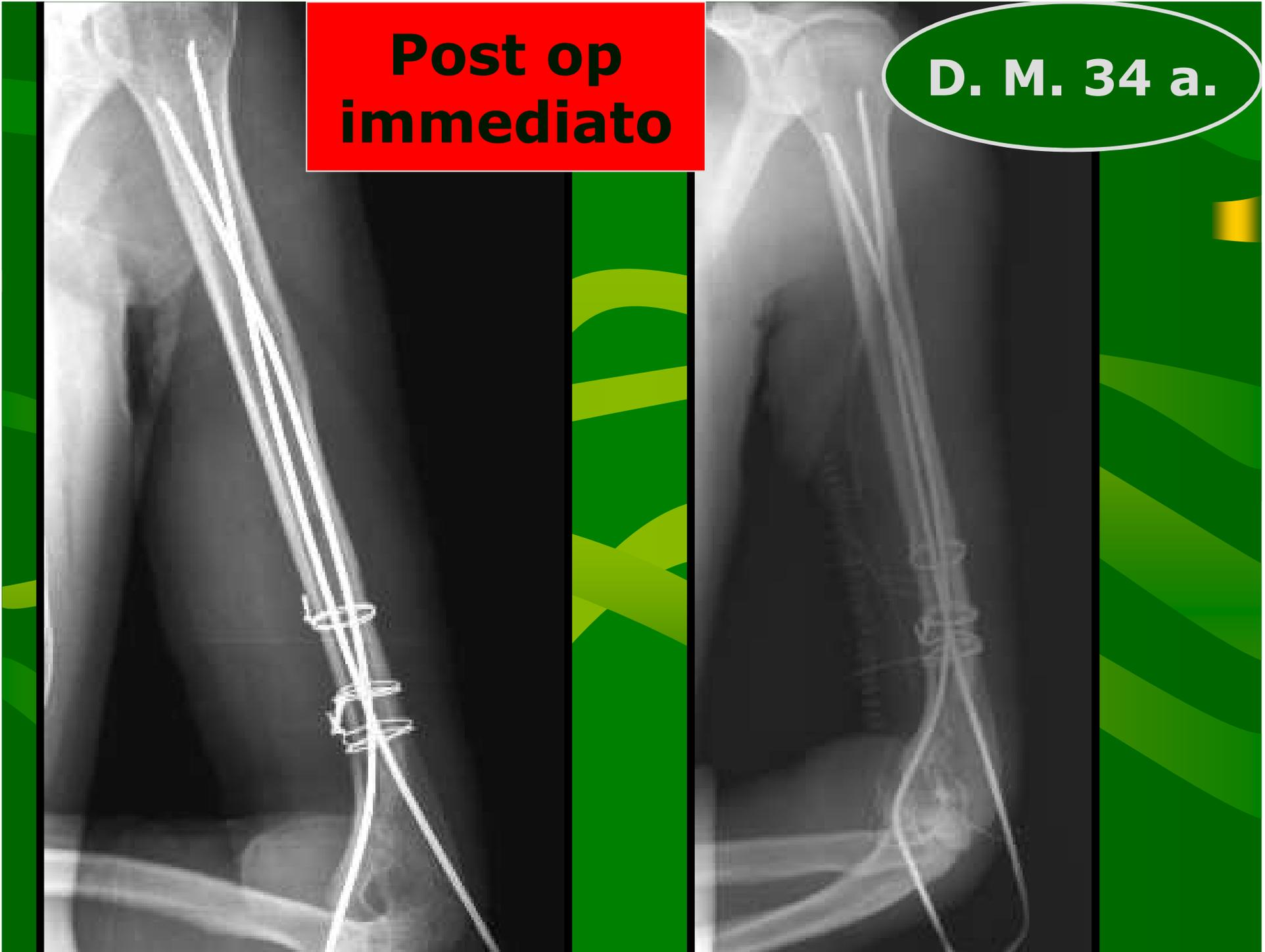

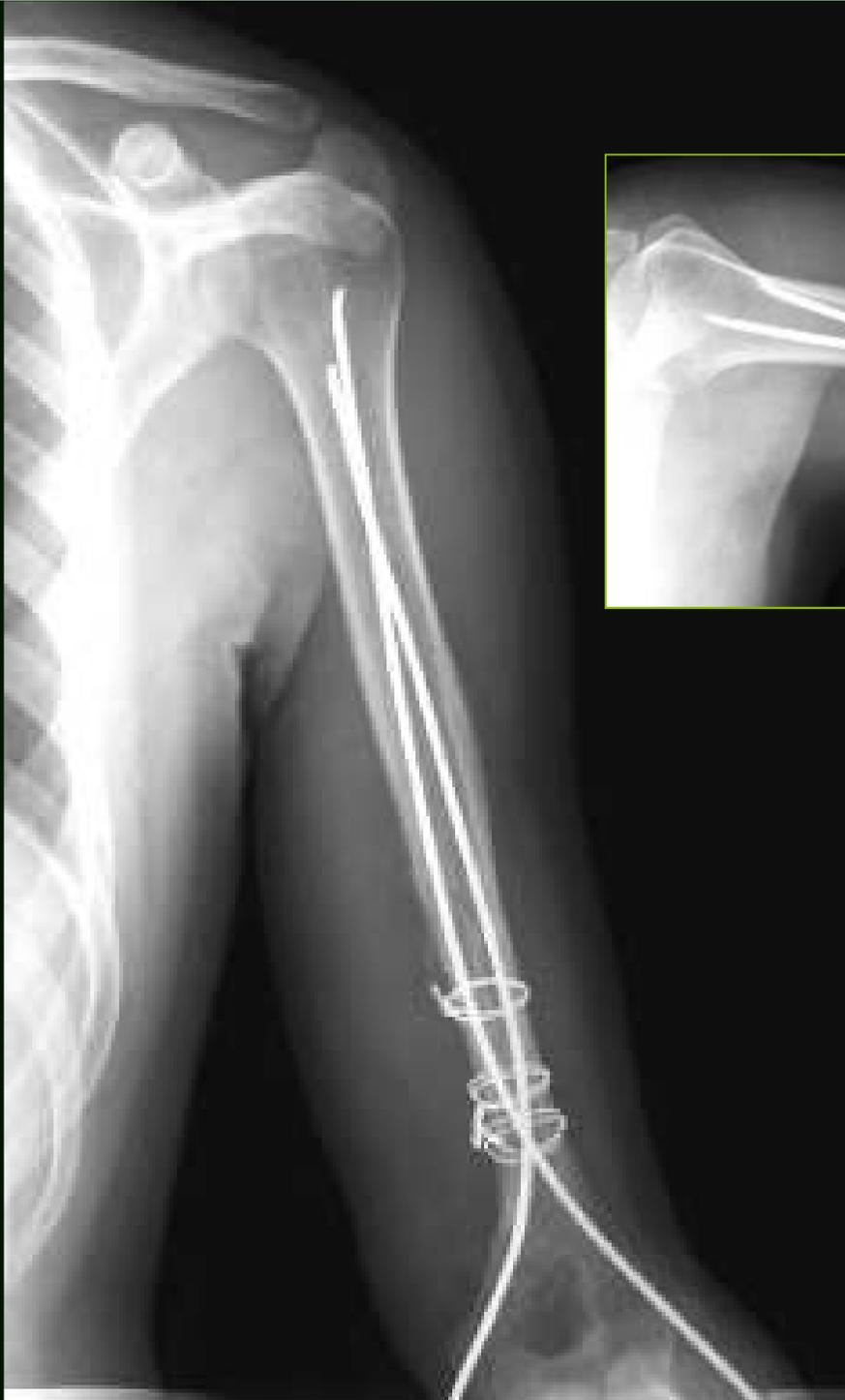

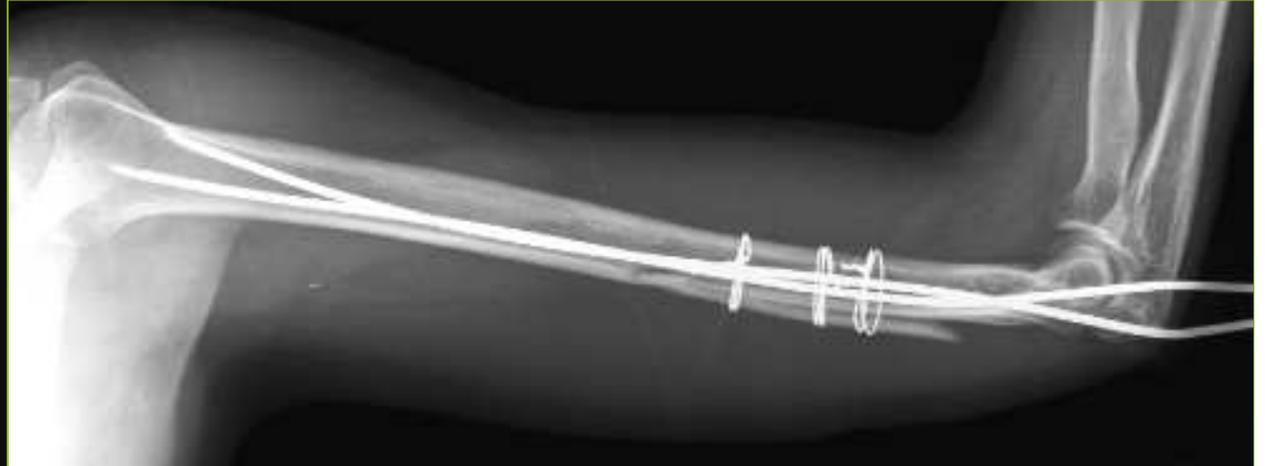

**controllo
a 50 gg**

D. M. 34 a.



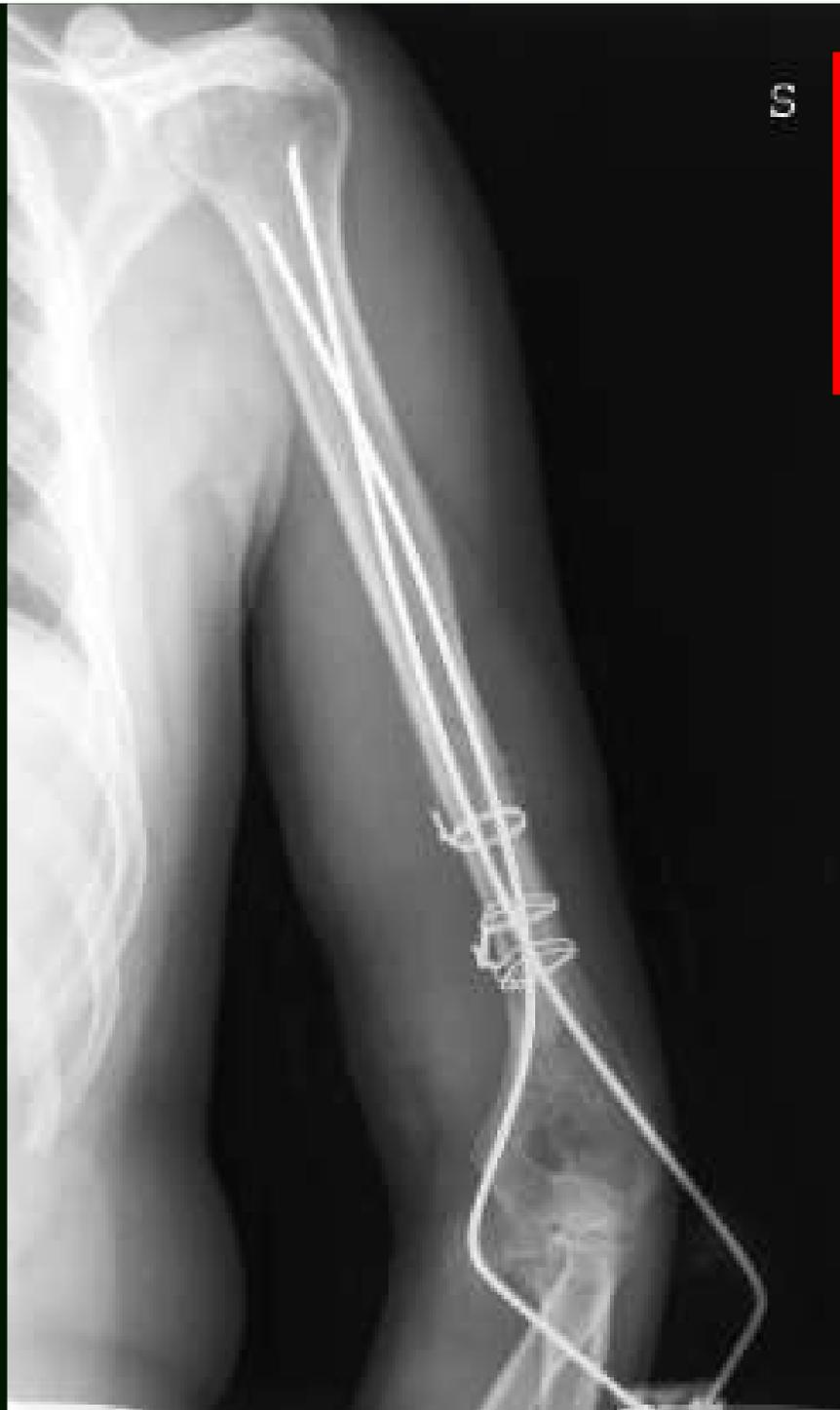

51

**controllo
a 50 gg**

D. M. 34 a.



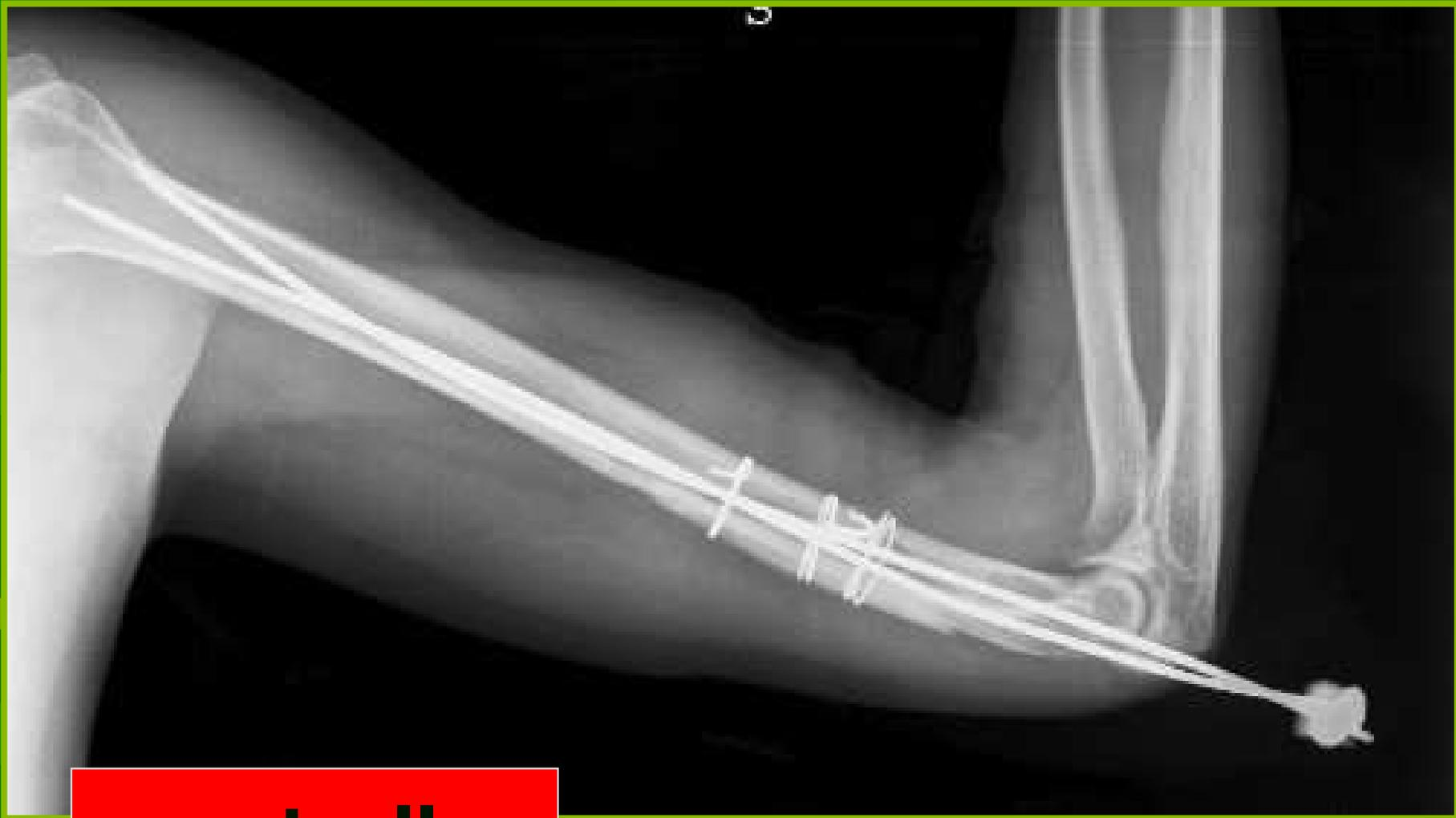

**controllo
a 50 gg**

D. M. 34 a.

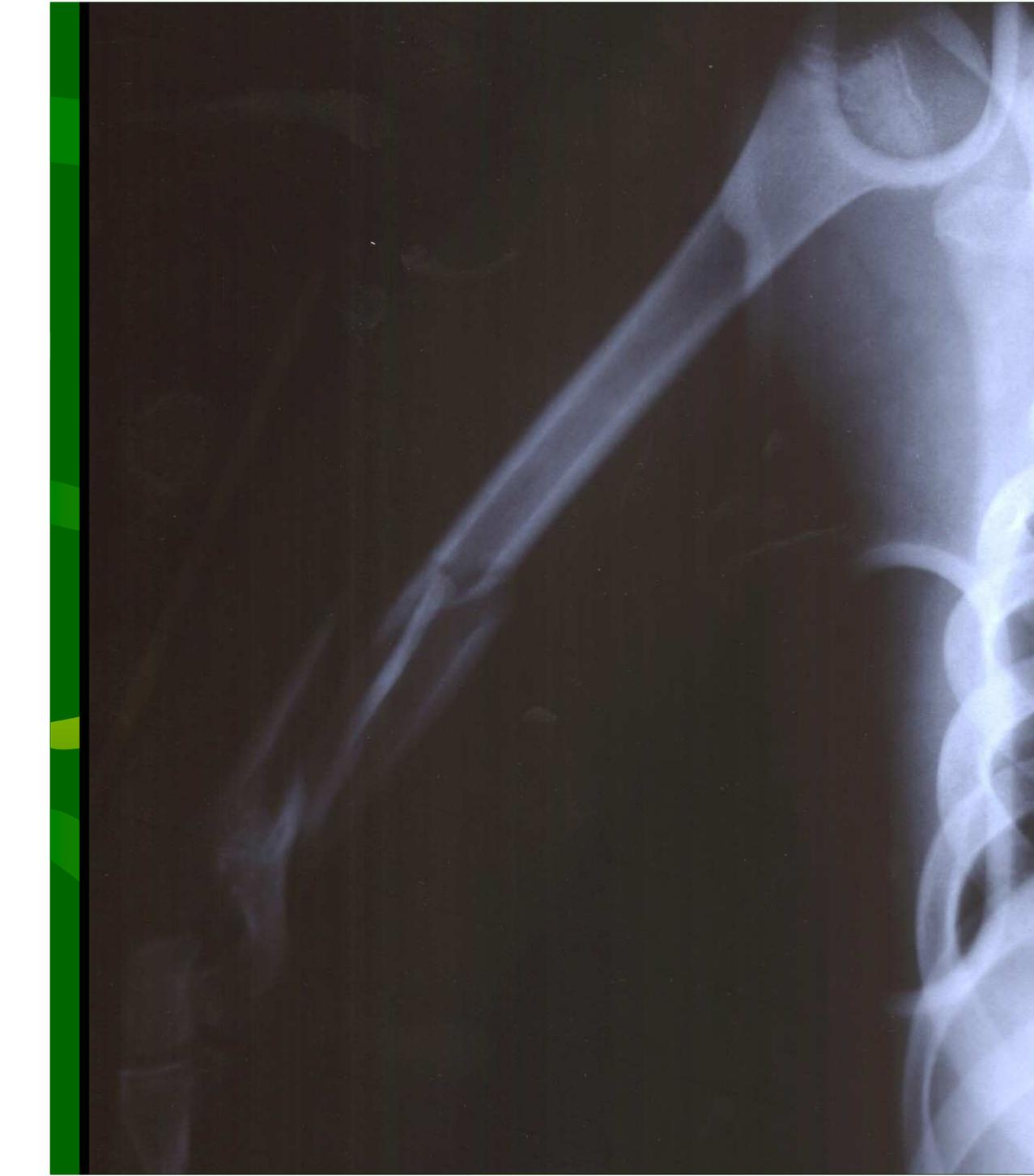

An X-ray image of a shoulder joint, showing the humeral head, glenoid cavity, and surrounding soft tissue. The image is positioned on the left side of the slide.

**pre
operatorio**

P.Q. 15 aa.

**post
operatorio**

P.Q. 15 aa.



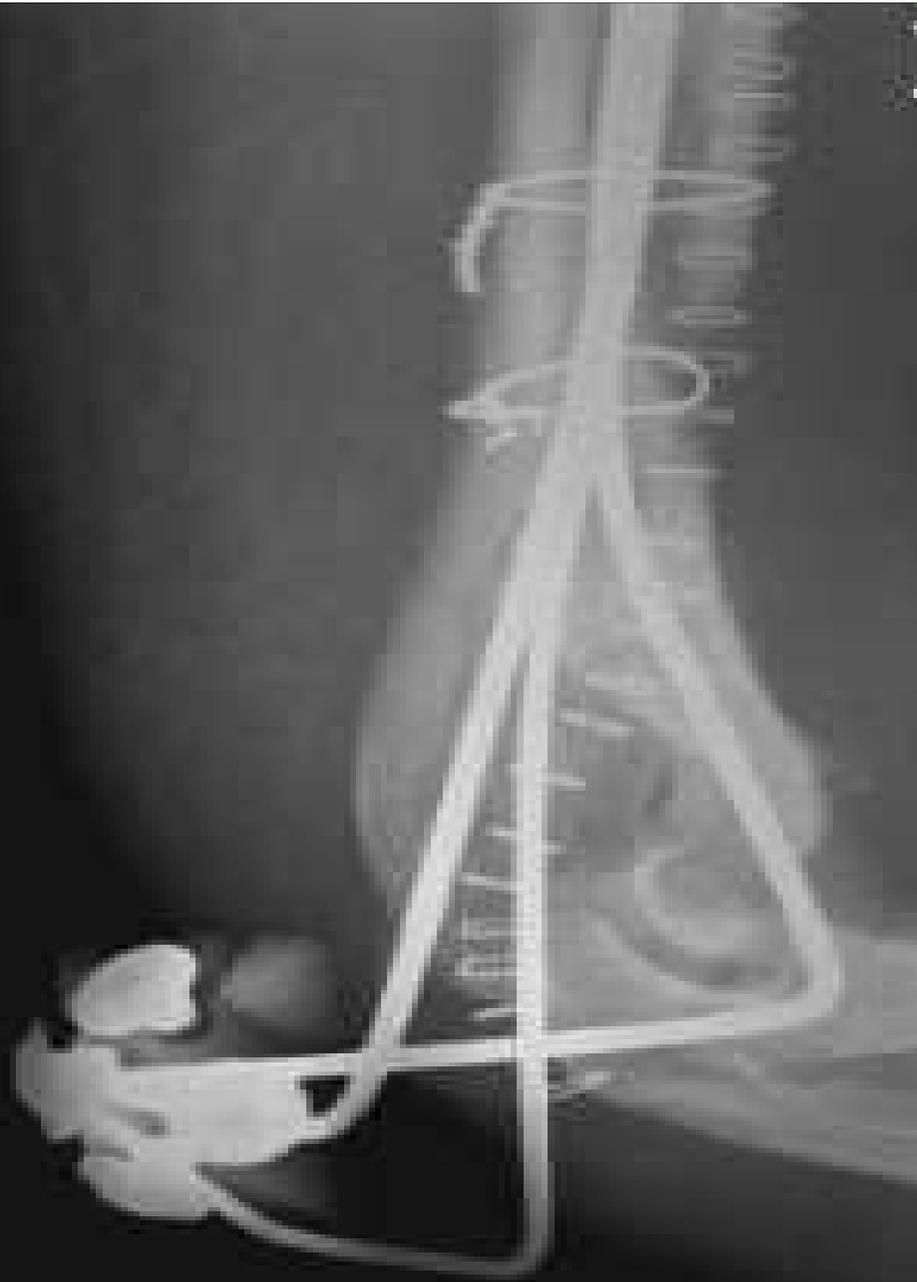

D



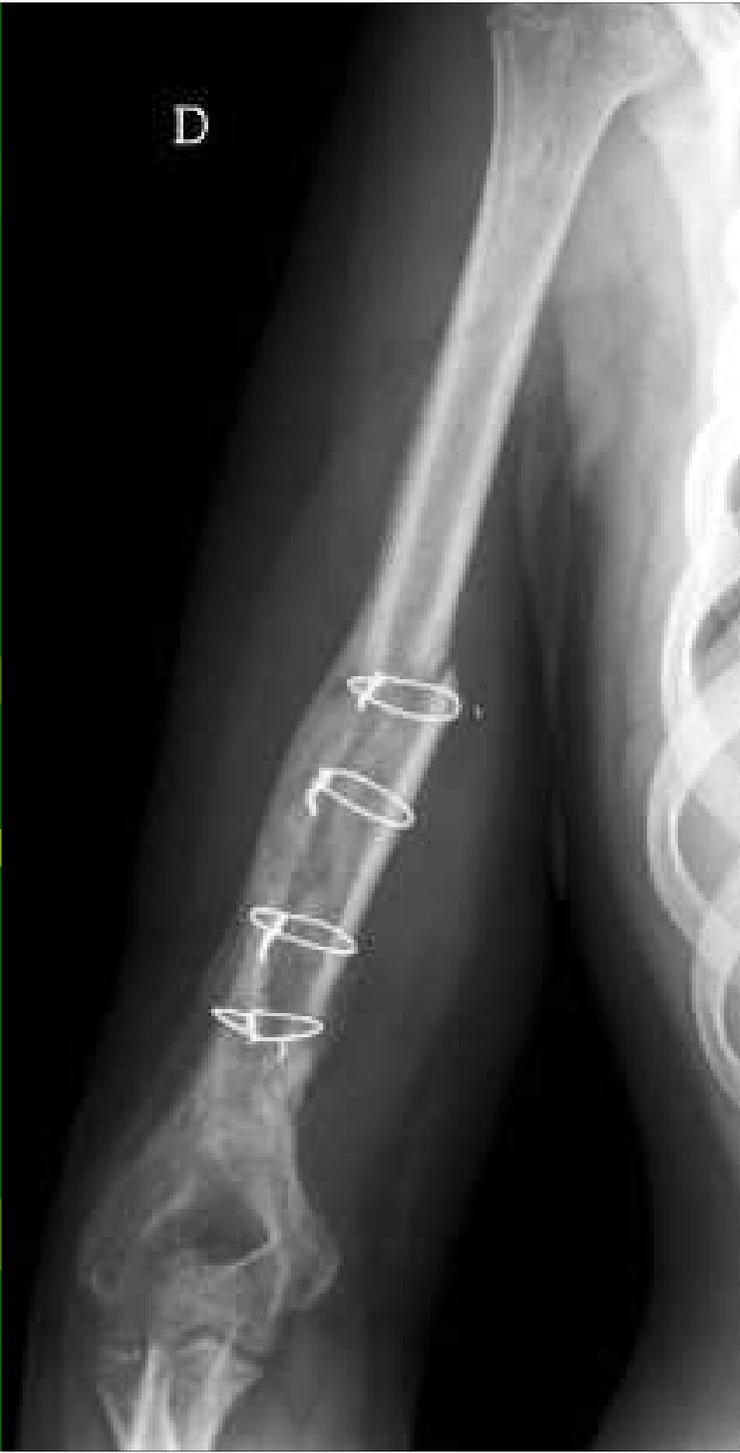

**4
mesi**

P.Q. 15 aa.



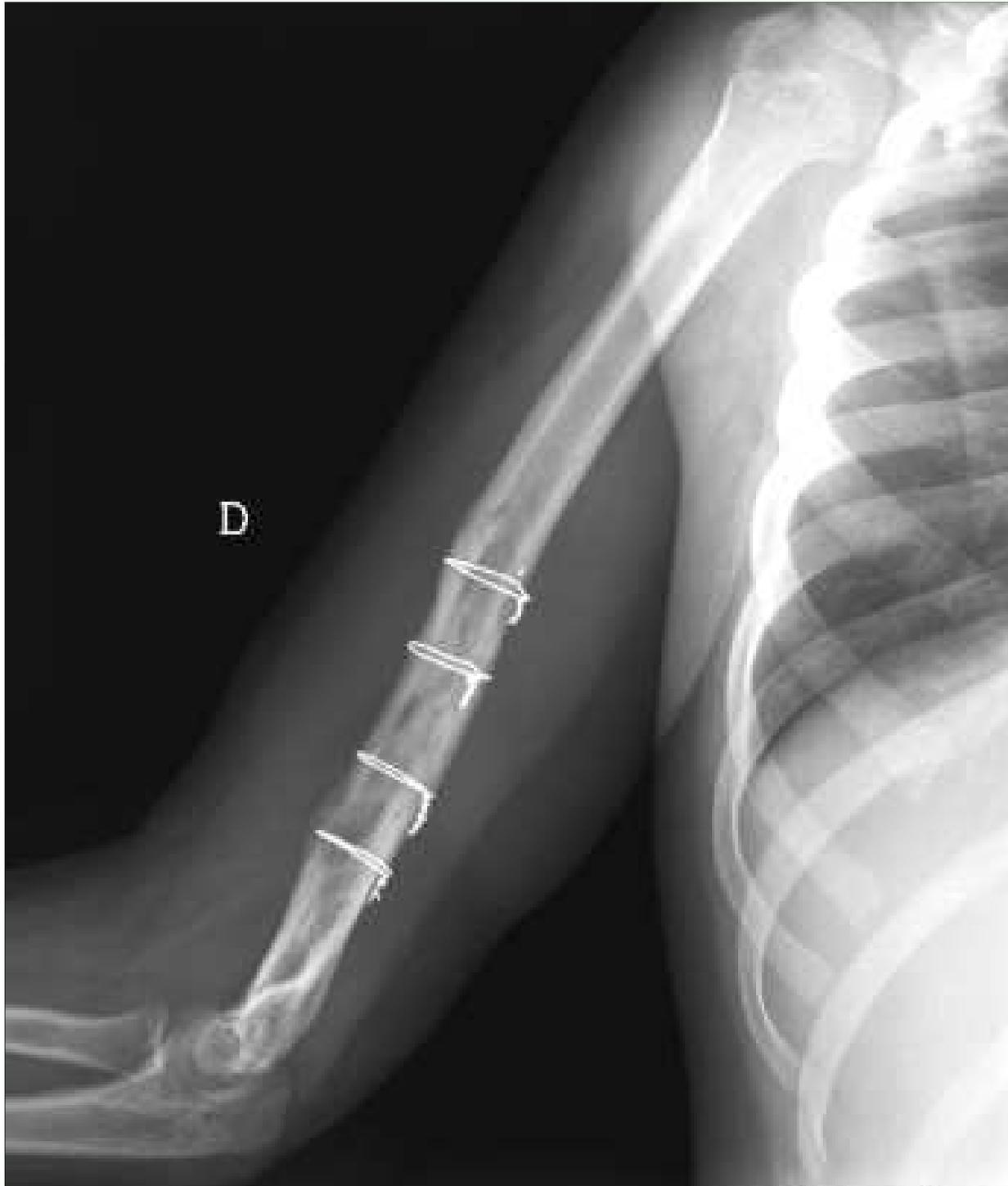

**4
mesi**

P.Q. 15 aa.

S

C.L. 67 aa.

**pre
operatorio**



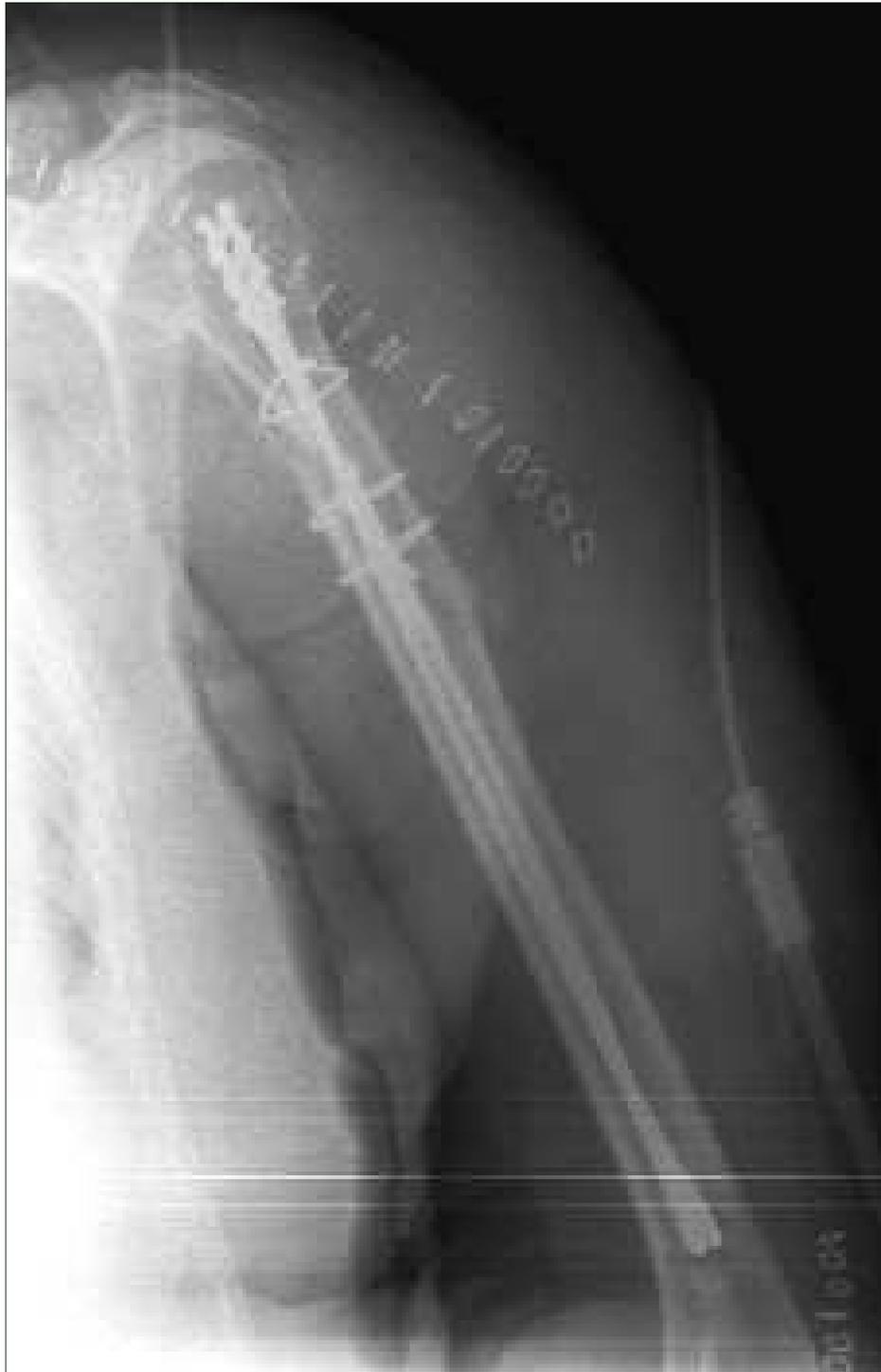

C.L. 67 aa.

**post
operatorio**



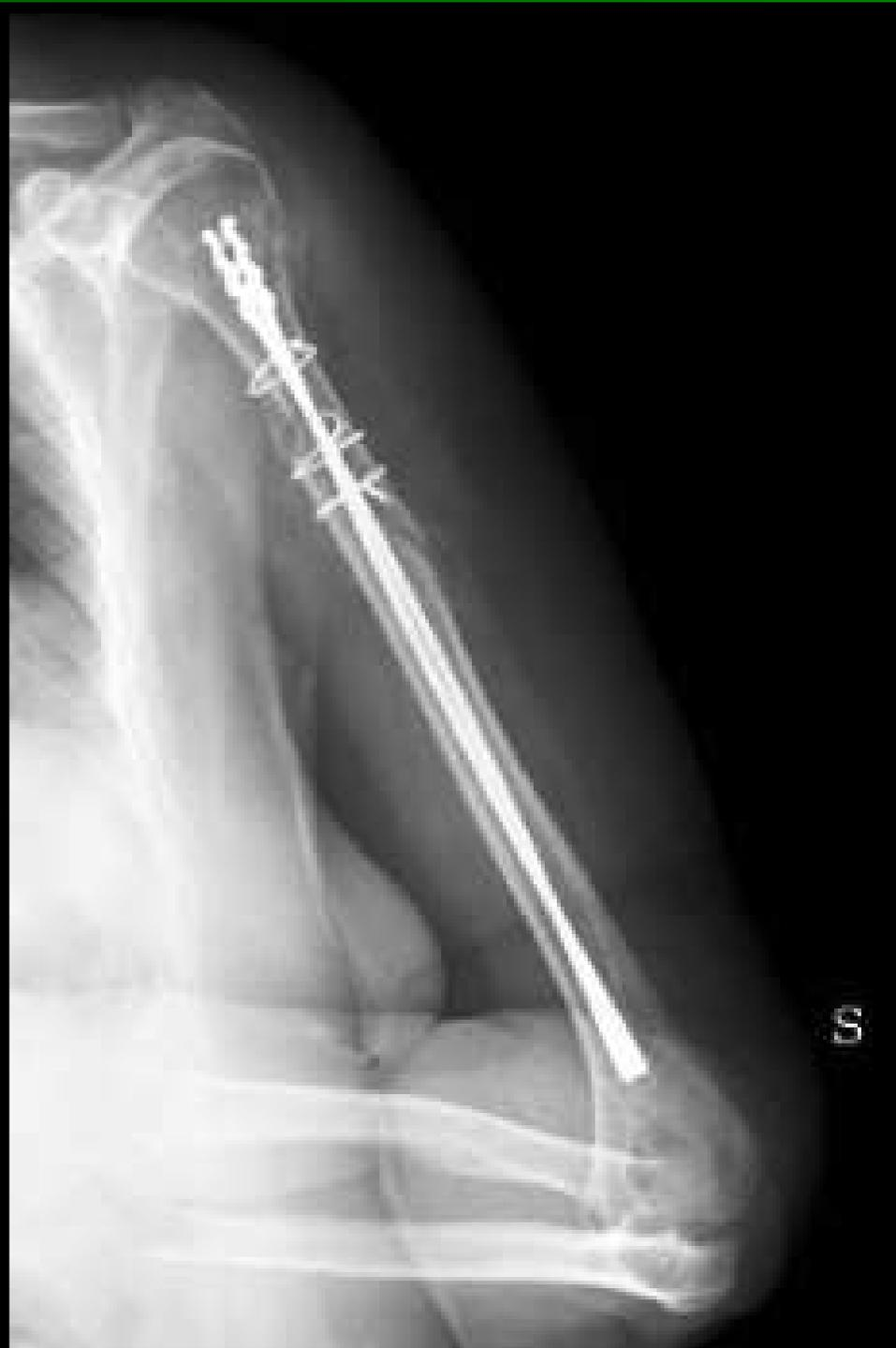

C.L. 67 aa.

2
mese



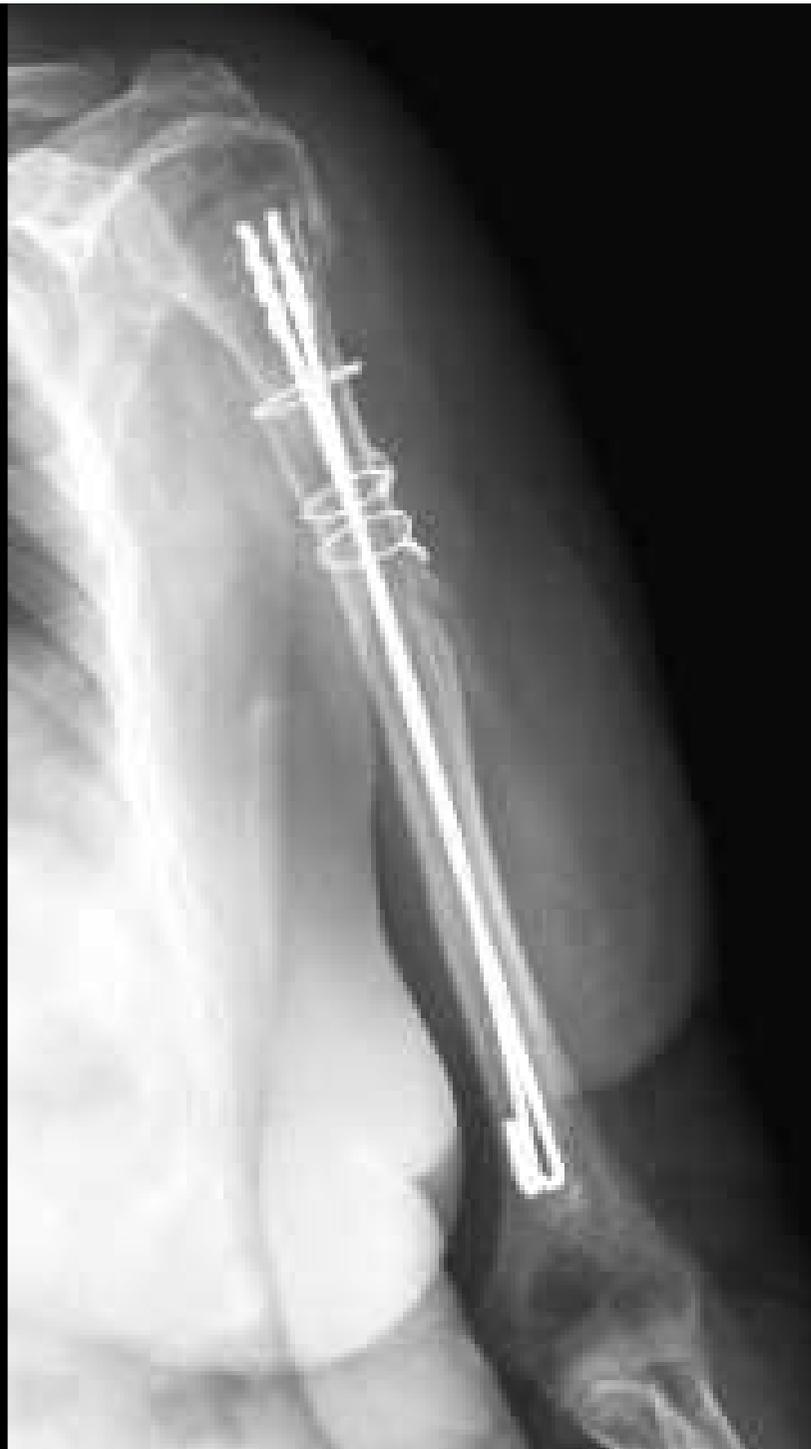

C.L. 67 aa.

**2
mese**

**Pre
operatorio**

D.M. 58 aa.

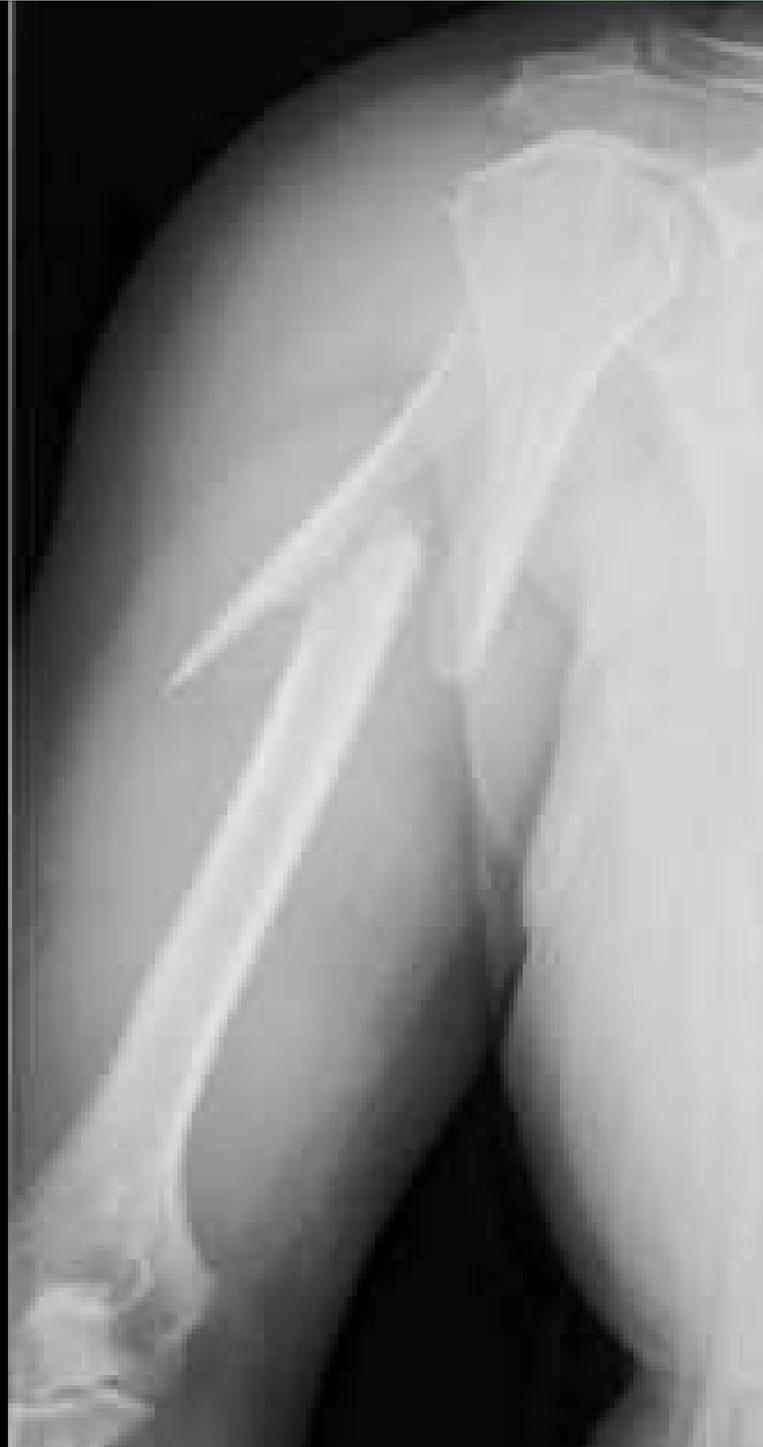

**post
operatorio**

D.M. 58 aa.



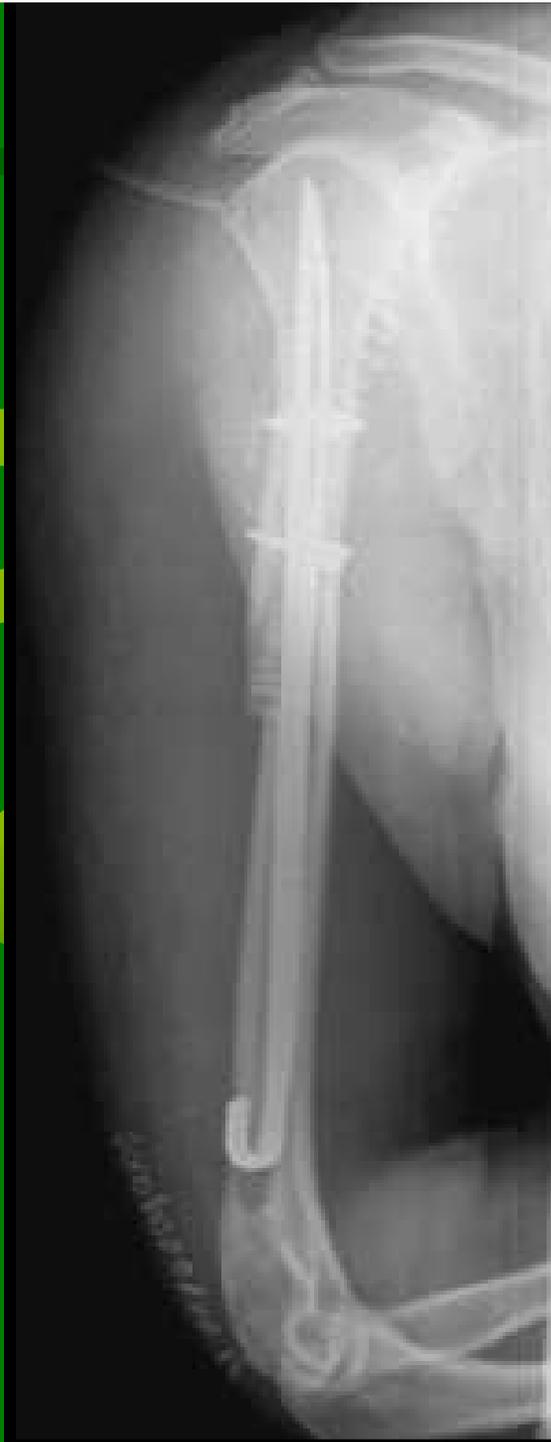

D



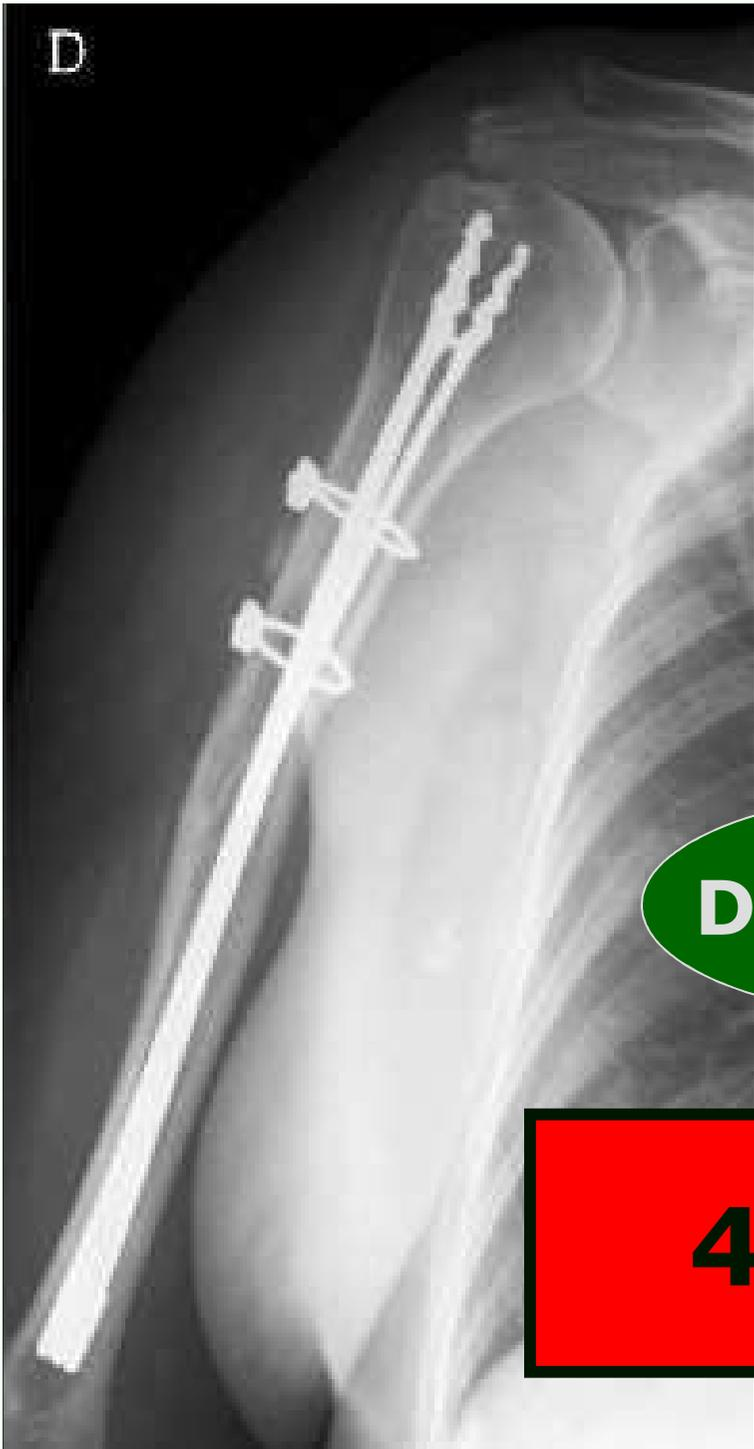

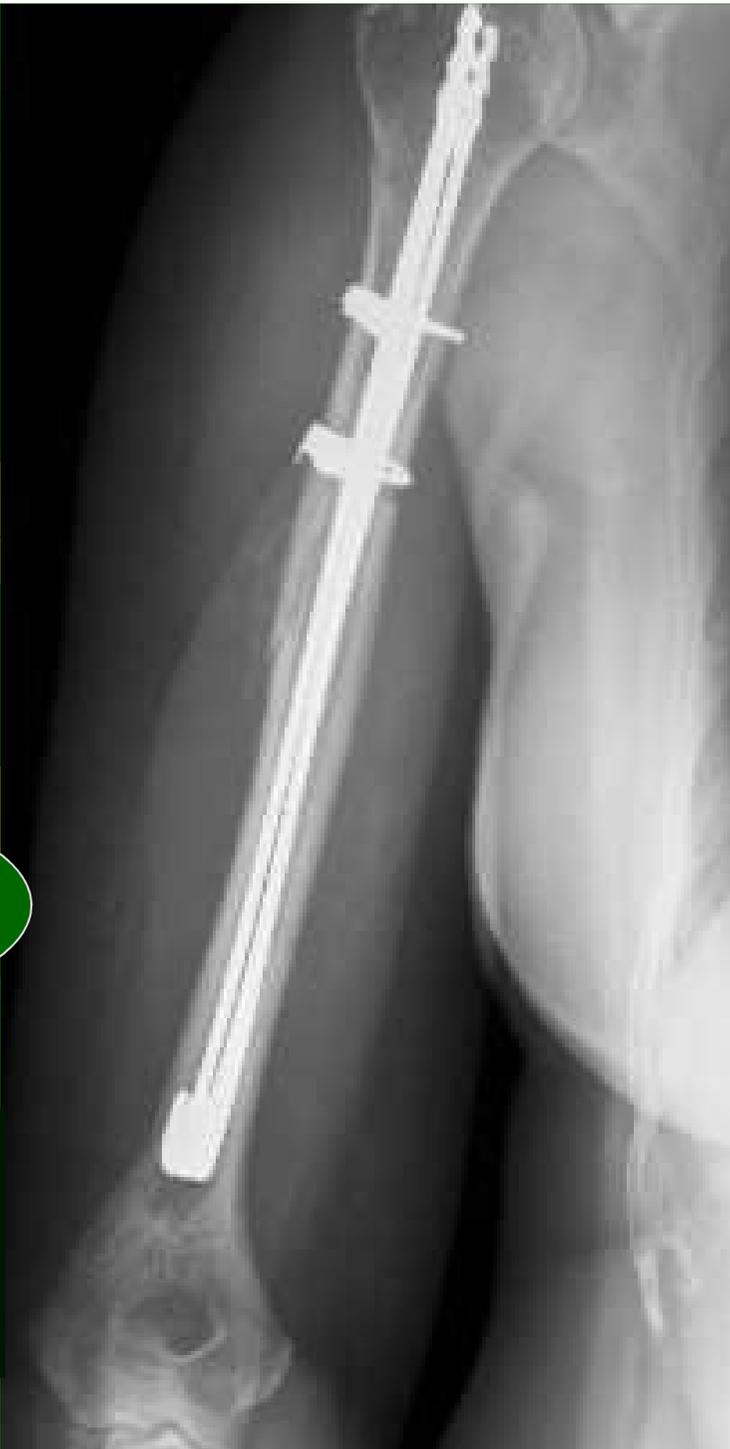

D.M. 58 aa.

40 gg

